

# 世界最先进医疗设备在我院新院安装



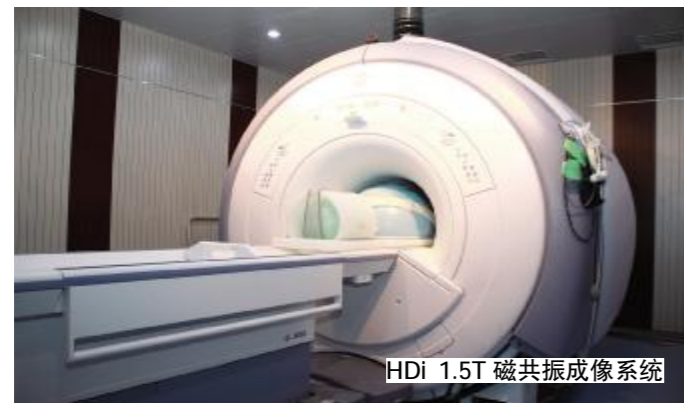

HDI 1.5T 磁共振成像系统

沭阳县人民医院引进 GE 公司最新 HDI 1.5T 磁共振成像系统,采用全新的 ISO 成像技术,实现了在提高扫描速度的同时,还能提高扫描范围、信噪比和分辨率,并且有效地克服运动伪影和干扰,极大地扩展了

MR 的临床应用范围。在神经系统、心血管系统、体部应用的各个领域达到最高的境界。磁共振对人体没有任何辐射和损伤,能够提供更加清晰的高分辨率图像,对早期病症的发现具有很好的预测能力。



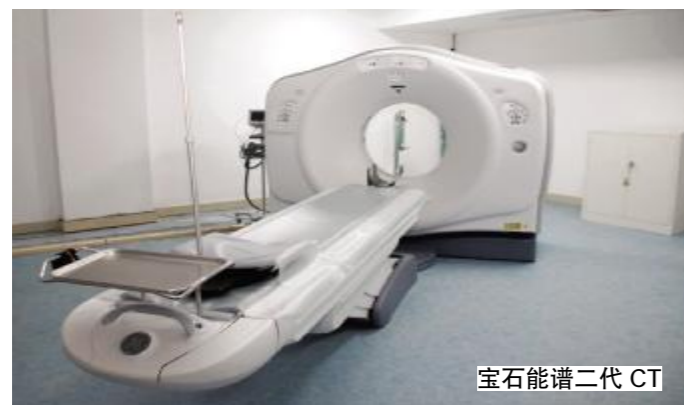

宝石能谱二代 CT

沭阳县人民医院引进全省首台宝石能谱二代 CT 在医院新址安装成功。宝石能谱 CT,由于探测器含物理性质稳定且对光反应速度灵敏的宝石成分而得名,它是世界首台能谱 CT。凭借全身超微辐射剂量,2 米大范围扫描达到 230 微米的图像分辨率,能谱成像萃取 101 个单量图像,以及容积穿梭技术实现 31 厘米的 4D 成像(动态 500 排),宝石能谱 CT 为医学影像领域开拓了更加广泛的临床应用。

宝石能谱 CT 也被称作“绿色”CT(冠脉剂量降低 95%);“微谱”CT(0.2mm@2m 常规 CT:分辨率 0.35mm);“病理”CT(发现常规 CT 不能发现的病灶),是划时代的 CT 扫描仪。宝石能谱 CT 特点: 1、宝石能谱 CT 全身超微辐射剂量 宝石能谱 CT 凭借宝石探测器的硬件配置以及 HD 和 ASIR 重建技术,可以实现低剂量下的全身高清成像,同常规

- 多种方法全身血管成像
- > 无需造影剂,黑血、白血技术
  - > 椭圆形中心编码
  - > 智能造影剂跟踪
  - > 自动移床造影剂跟踪
  - > 实时交互式血管成像
  - > 静脉成像
- 大范围扫描,优秀的颈椎影像,脊柱影像,良好显示脊髓、脊柱形态结构。
- 类 PET 成像开创肿瘤影像学新纪元
- > 比 PET 更加方便、快捷
  - > 不需要任何药物
  - > 无创无辐射
  - > 检查成本低 分辨率更高
  - > 敏感性特异性更高
  - > 阴性预测值更准确
  - > 更适合肿瘤的筛查分期
  - > 肿瘤术后复查和随访

CT 相比,心脏扫描剂量下降达 95%,体部剂量平均下降 50%。

2、宝石能谱 CT 实现全身低剂量下高清图像。在保证扫描成功率的同时,宝石能谱 CT 更加注重冠脉扫描的诊断成功率,在常规 CT 无法解决的冠脉钙化伪影消除和直径 2.5mm 以下支架的复查方面,宝石能谱 CT 表现出了明显优势。

凭借 2 米范围内的高清扫描,宝石能谱 CT 可以显示血管的细枝末节,及具有极高软组织分辨率的类 MR 图像。

3、宝石能谱 CT 可以实现业内最大范围 31 厘米(动态 500 排)4D 成像。GE 提出了一个全新的扫描方案——容积螺旋穿梭技术,在不降低图像质量的前提下使 Z 轴覆盖范围增加至 31 厘米,可以实现 4D 血管成像和大范围器官灌注。

## 别一味排斥 CT 检查

在核辐射的阴影下,许多人不禁对 CT 检查产生了排斥心理。专家表示,一次 CT 检查的危害很小。

### 适当应用不可替代

CT 检查对患者来说是一种辐射,但当患者有指征时,则不可一味排斥 CT 检查,以免耽误病情。

CT 是利用电子计算机控制的 X 线断层扫描,可以清晰地显示病变的范围、部位及性质。尤其是普通 X 线不能透过的部位,如头和胸等部位的疾病。有些疾病利用 CT 检查的诊断价值是其他仪器无法比拟的,例如颅内出血、头部外伤、颅内肿瘤、脑积水、颅内感染、腹腔内脏器肿瘤或畸形等。因此,适当应用 CT 检查非常关键。例如严重的头部创伤、内脏损伤、急腹症或肿瘤就有必要做 CT。

### 仅一次检查危害很小

专家表示,地球本身就是个磁场,人体每天都可能受到辐射。CT 对人体的危害是有的,但正常人在较长间隔时间内,根据客观医疗需要,做一次检查的危害是很小的。

随着科学技术的发展,新型 CT 仪器也使辐射剂量减少了。目前,各医院对此类检查均有专门的保护措施。例如,把 CT 设备的放射量调节到适应患者的接受程度,或者用铅衣类的防护服将身体重要部位罩住,也可降低 CT 检查时受到的辐射。



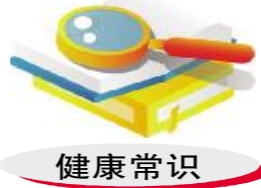

健康常识

## 天热出汗多警惕首饰皮炎

首饰中可能含有放射性元素,造成放射污染。如黄金首饰不仅可以导致皮肤过敏,还可能引起皮肤放射性损伤。这是因为一些放射性元素如钴、镭、钋与金同处一炉。在开采、冶炼的过程中,少量放射性元素会残留在首饰中,造成放射性污染。

此外,戴戒指的部位不经常清洗,会成为细菌的滋生地。如果戒指戴得过紧,会影响手指的血液循环,甚至造成手指畸形。因此,专家建议,购买首饰时,尽量不要选择镀镍和铬的合金首饰。有过敏感体质的人不宜戴金属饰品。夏季出汗较多,应少戴首饰。戒指不宜戴得过紧,也不要用手线缠绕戒指。应养成晚上摘下首饰的习惯。晚上不戴首饰既可以使

皮肤得到休息,又可以减少放射源对人体的伤害。睡觉前,应将耳钉等饰物取下,以防止扎伤耳后的皮肤。睡觉前应摘下手表,戴着手表睡觉,不利于手臂的血液循环。另外,如果手表是夜光的,荧光的放射性也会对身体造成伤害。

愈合较好,少数重症患儿可合并心肌炎、脑炎,但这种可能很小。6、整个病程大约在 1 周左右结束,一般不会并发什么严重的后果,只要护理得当,不会在皮肤上留下任何色素痕迹或疤痕。李志沐 供稿



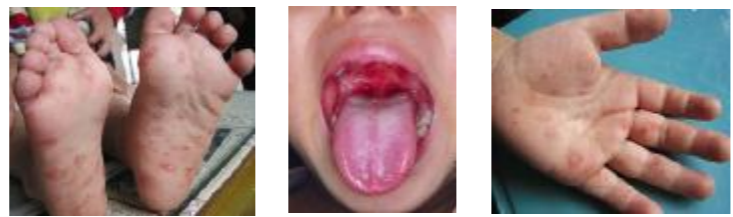

## 准确掌握手足口病初期症状 及时进行门诊预诊、分诊

——沭阳县人民医院设立肠道感染及手足口病专科门诊与病房

手足口病是一种常见的皮肤病,它是由于肠道病毒引起的传染病,多发生于婴幼儿,可引起手、足、口腔等部位的疱疹,急性起病,发热。手足口病一年四季均可见到,以夏秋较多。发病初期先有发热、咳嗽、流涕和流口水等像上呼吸道感染一样,有的孩子可能伴有咳嗽、流涕、食欲不振、恶心、呕吐、头疼等症状。

手足口病通常是有潜伏期的,一般为 3-4 天,抵抗力好的宝宝,一般症状较轻并可自愈,但有些症状较重的多为突然发病,多数患者出现低热,皮疹在发病当天或第二天出现,1-2 天后出齐,

首先表现为发高烧,体温多在 38 度以上,同时伴有头痛、咳嗽、流涕等症。体温持续不退,体温越高,病程越长,病情也就越重。2、患儿发热的同时或发热 1-2 天后,可在他们的口腔黏膜、唇内见到疱疹,疱疹破溃后会形成溃疡,疼痛感较重。患儿常表现出烦躁、哭闹、流口水、不吃饭等不适。

3、口腔溃疡后 1-2 天可在患儿的手心、足心及小屁屁上看到皮肤斑丘疹,以脚心部最多,疱疹呈圆形或椭圆形扁平小至米粒,大至豌豆大,较硬并内

在口腔颊黏膜与唇内舌边软腭也散在有红斑与疱疹,口腔疱疹易破溃出现溃疡,患儿吃东西疼痛,并拒绝进食,流口水等。

### 手足口病症状:

1、大多数患儿是突然发病,

沭阳县人民医院开通至江苏省人民医院、南京军区总医院远程会诊,不出县,看全国著名专家

# 百年沐医

## BAI NIAN SHU YI



沭阳县人民医院 主办

(内部资料 免费赠阅)

2011年6月 第6期 总第93期

# 沭阳县人民医院踊跃捐款救治白血病儿童



5月5日下午,沭阳县人民医院在行政楼二楼会议室为身患白血病的小女孩李冉举行捐款活动。在院领导的带领下,全院职工踊跃捐助,共捐款3万元。今年只有8岁的小女孩李冉,于2010年6月在苏州儿童医院确诊患有“急性髓细胞白血病”,现

于我院肿瘤血液科接受治疗。经过我院不遗余力的救治和社会各界的关注支持,现在李冉的病情有所好转,正在等待骨髓移植。令人振奋的是,中华骨髓库的配型结果已经出来了——“高分辨完全吻合!”这无疑是小李冉有了重生的希望。然而,骨髓移植所需 20 多万元的手术费,对于偕高筑的小李冉家,是一个天文数字。小李冉作为我院的患者,我们更应义不容辞、责无旁贷地为其解决困难。目前,小李冉已到三级医院接受骨髓移植,相信小李冉的世界会因为大家的爱心而充满生命的绿色。 营销科

## 我院隆重庆祝“5 12”护士节



5月11日下午,我院全体医护人员隆重集会,庆祝第100个“5 12”国际护士节。院长周业庭代表院领导班子及全体职工向全院护理工作同仁致以节日的问候。

周业庭院长说,医院风雨兼程发展至今,取得了令人瞩目的辉煌。在全市二级医院综合考评

中获得“五连冠”,奠定了在全市二级医院中的领先地位,这与全体护理人员辛勤工作是分不开的。眼下向现代化新院搬迁在即,创建三级医院、医学院附属医院的关键时刻已经成熟,号角已经吹响。面对新的机遇,迎接新的挑战,需要全体同仁毫不懈怠、共同努力。护理队伍,作为医院

的主力、主体、主人,更要加快自身建设与发展步伐,为达到新的目标不断奋进。周业庭要求,全体护理人员首先要以“南丁格尔精神”为指引,树立崇高职业理想。通过不断加强学习,成为全能型护理人才。其次要以“三好一满意”为目标,不断提高护理质量和服务水平。开展优质护理服务,让优质护理惠及每位患者,促进整体服务品质的提高。第三要以“三级护士”制度为手段,加强护理队伍建设。鼓励与激励护理人员参与三级护士的竞聘,促进护理队伍整体管理水平的提高。会议还对获得江苏省优质护理服务先进个人孙慧等省市县优秀护士、青年岗位能手、新征程突击手进行了表彰。 营销科

在“5·5”国际助产士节,副书记、常务副院长长乙军,副书记、护理部主任徐玉莲和相关同志带着鲜花来到产科,慰问临床一线的助产士们,向她们表示节日的问候!

## 我院领导慰问助产士



在“5·5”国际助产士节,副书记、常务副院长长乙军,副书记、护理部主任徐玉莲和相关同志带着鲜花来到产科,慰问临床一线的助产士们,向她们表示节日的问候!

文/鲍旭 图/川阳



# 来自沭阳县人民医院妇产科的报道

**编者按：**妇产科是我院重点科室，无论在设备、技术力量上都在宿迁市处于领先地位。现有固定床位120张，病房设有妇科、产科，门诊设有专家门诊、妇科、产科、计划生育门诊、孕期保健、计划生育手术室，工作人员80人，其中主任医师2人、副主任医师3人、主治医师2人。开设有妇科肿瘤、子宫内膜异位症、不孕、妇科内分泌、女性更年期疾病、月经病、优生优育、高危妊娠等专家、专科门诊，每日均有专家坐诊。

近年来，腔镜手术以其创伤小、出血少、病人痛苦少、术后恢复快等优点，正逐步取代

大部分传统手术，在这方面，妇产科走在了全市的前列。已开展腹腔镜辅助阴式子宫切除术、腹腔镜下鞘膜内子宫切除术、子宫次全切除术、全子宫切除术、子宫肌瘤剔除术、附件切除术、卵巢囊肿剥出术、卵巢楔形切除术、子宫内膜异位病灶去除术、输卵管妊娠去除术、输卵管伞端造口成型术、输卵管再通术、腹腔镜经去术、盆腔粘连松解术以及宫腔镜下子宫肌瘤切除术、子宫内膜切除术、息肉切除术、粘连分离术、中肠成型术等几乎所有的妇科手术，涉及子宫肌层、卵巢良性肿瘤、子宫内膜异位症、多囊卵巢、盆

腔炎及粘连、子宫内膜病变、不孕不育、慢性盆腔炎以及早期子宫颈癌、子宫内肌瘤、卵巢癌等常见妇科病种。

建立有高危妊娠系统管理和治疗规范化，保护高危孕产妇的健康，大力开展优生优育、胎儿监护、陪伴分娩、镇痛分娩等服务。开展羊膜腔、脐带穿刺等成熟的产前诊断技术，以及羊膜腔注射促胎儿肺成熟，产科质量达到国家要求，并达国内、省内先进水平。

妇科还拥有一支业务水平高、技术精湛、作风踏实、服务态度一流的护理队伍，为每一位病人送上至真至诚的关怀与爱护。

## 老太腹腔长“大包” 家人恐慌 产科精心做手术 摘除包块



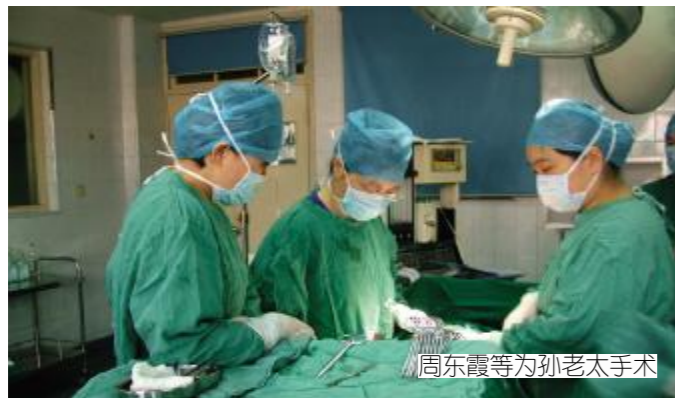

周东霞等为孙老太手术

一位71岁的老太太，腹腔长了一个15斤重的大包块，在沭阳县人民医院妇产科经手术成功摘除。4月28日康复出院。

这位孙老太是沭阳县沭城镇人，半年前就发现肚子变大，由于没有任何不适，加之平时胃口不错，她以为是自己开始发福了，便没有放在心上。家人认为老太变胖不正常，多次劝她到医院看看，但孙老太认为自己没有病，不愿到医院看。可眼看肚子一天天大，邻居都戏称她跟怀孕了一样，到今年四月份，她腹部膨胀得像怀孕八个月一样，孙老太才有些恐慌，于是在家人的陪同下去了别家医院做了体检。体检发现是腹腔大包块，医生建议其开刀。

不过孙老太和她的家人听说县人民医院妇产科的周东霞主任医术精湛，便来到沭阳县人民医院，要求妇产科主任周东霞为其手术。

4月11日，周东霞主任帮她做了盆腹腔CT检查，检查结果

显示，腹腔前部可见大小约28cm×25cm×15cm的巨大囊性包块影，上部达肝下缘，下部位于膀胱顶部，是腹腔巨大囊性包块。考虑其年龄大，以前做过子宫切除术，术中可能有粘连。包块巨大，手术难度大、风险大。在周主任的带领下，张松英和张力敏两位医师做了完善的术前准备，规范相关的术前检查、清洁肠道，术中相关快速病理报告、术前备血等。由于担心自己的病情严重，病人术前非常紧张，睡眠少、焦虑。周主任见状，又给她做了心理安慰，对她说：“老太太，您放心，手术做了，病就好了。”

4月15日上午8点，由周主任、张松英和张力敏两位医师、麻醉师叶志虎及两个护士组成的手术小组，在周主任的带领下开始给孙老太做手术。腹腔打开后，经过探查发现包块来源于左卵巢，与肠壁、膀胱、输尿管和侧腹膜致密粘连。和预料的一样，手术难度

很大，于是，手术小组的同志们又细心地分离粘连。参与手术的主治医师张松英告诉记者，由于包块与肠壁、膀胱、输尿管和侧腹膜致密粘连，分离粘连很容易损伤肠管、膀胱、输尿管，给病人生活带来极大不便和痛苦，甚至危及生命。这种手术考验着医生的技术、耐心和细心的程度。总之，难度非常大，不过经过她们的努力，分离粘连成功完成了。分离粘连后，她们完整地切除了包块。“完整切除包块后，包块连囊液一称足足7.5公斤重。”张医师回忆说。完整切除包块后快速送病理科化验，结果提示交界性上皮肿瘤，局部癌变。病理报告显示，左侧卵巢交界性黏液性囊腺瘤，局部上皮恶变（早期卵巢癌）。手术小组又为孙老太进行了卵巢癌根治术。经过6个小时左右的奋战，手术成功。两周后，孙老太康复出院。孙老太和家人非常感激人民医院的妇产科，认为只有人民医院才能做这样的高难度手术。

周静 王静 川阳



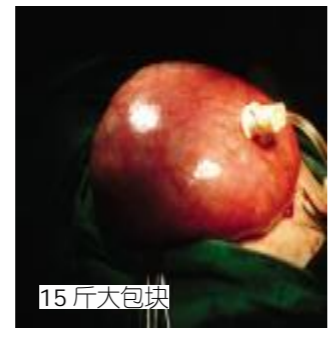

15斤大包块

## 医者仁心

身无分文、遭遇航班、思维混乱、言语不清，这样一位流浪街头的严重智障却是一位足月孕妇，她在沭阳县人民医院顺利分娩。没有钱、没有亲人，甚至全身还散发着阵阵恶臭，但是沭阳县

人民医院依然不嫌弃热情接纳了她，诠释了医者仁心的真切含义。

去年底，刺耳的鸣笛声中，一辆救护车风驰电掣驶进人民医院，一位病人被护工从救护车上抬下送往妇产科，接诊的妇产科医生看到患者时愣住了，这是一位高龄孕妇，不知道自己是谁，没有亲人陪伴，还有严重

的暴力倾向，路人看到她其在路边即将生产拨打120，妇产科医生凭借多年经验确定其已孕足月，即将临产，医生们决定马上为其接生。满嘴的污言秽语，不时地拳打脚踢，医生护士们从没见过这样的阵势，但他们没有退缩和嫌弃，大家齐心协力上阵终于顺利将孩子接生下来，及时挽救了两个生命。

## 妙手化作回天力 孕妇重症转为安

去年底的一天，对于家住沭阳县颜集镇方圩村的司绪红来说，是最幸福的一天，在36岁这样的生产“高龄”，她迎来了期盼已久儿子的诞生，这一天对她来说是永生难忘，她患有危险性很高的HELLP综合征，是沭阳县人民医院妇产科的专家医生们及时抢救，才将她及腹中的胎儿从死亡线上拉了回来，让她享受一个母亲的幸福。

来院前10余天，司绪红一直感觉头晕，看东西模糊不清，入院前2小时还抽搐了一次，已经怀孕7个多月的司绪红立刻急呼120出诊带入院院，“神智恍惚，烦躁不安，查体不合作，血压170/110mmhg，全身浮肿，血小板很低，肝功能受损”，司绪红的病情很严重，丰富的临床经验告诉医生，她有可能患有HELLP综合征合并妊娠高血压病，可能引起孕妇肺水肿，胎盘早剥，产后出血，弥散性血

管内凝血、肾衰等，种种迹象后面透露着一个可怕的情况，患有此病的孕妇死亡率很高，入院后胎心监护提示胎心较慢。对胎儿可能引起胎宫内生长受限、死胎、死产、早产或者新生儿死亡，情况危急。

“输血小板，立即手术终止妊娠，抢救母儿生命！”妇产科主任周东霞和正在科内讲学的省人民医院罗成燕博士立刻组织全科人员一边紧急抢救，解痉降压，心电监护，请心内科会诊、告病危，同时联系手术室。血小板缺乏，立即从宿迁调运，妇产科两位主任走上了手术台为重重症产妇手术。揪心的一个多小时后，令人兴奋的消息从手术室传出，早产儿顺利出生，请儿科会诊后被立即转往新生儿科，对产妇也给予及时治疗，严密观察48小时，生命体征平稳，于术后六日母子平安，治愈出院，所有医护人员悬着的心终于放松下来。

## 10斤重巨大儿 在我院妇产科平安出生

4月10日，我院产科收治一名钱姓孕妇，经B超检查提示胎儿较大，产科经研究决定为其手术，术中取出10斤重巨大儿，手术过程顺利，出生后该巨大儿情况良好。



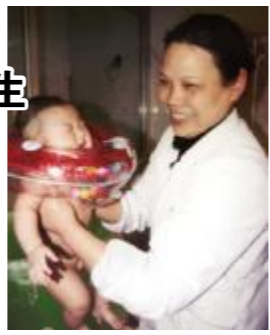

## 乙肝孕妇顺利产下一女婴

4月中旬，26岁孕妇徐某某入住我院产科，查看了患者的情况后，妇产科主任周东霞皱起了眉头，该孕妇是第一次怀孕，且已足月，她患有乙肝型肝炎肝硬化期，病情危重，随时都有生命危险，若再不生下胎儿，将会加重该孕妇肝功能负担，让她的情况

更加恶化，妇产科经会诊后决定立即为其行剖宫产手术。在术前妇产科进行了周密的准备，密切观察产况，在术前对其输血，由周东霞主任和刘爱玲主治医师主刀，剖宫产取出一个3斤重女婴，在产科的精心护理下，该产妇产安度过术后危险期。

## “选择人民医院生产选对了！”

杨先生是浙江人，与妻子来沭阳经商十几年来，40多岁的妻子是个大龄产妇，且是第一胎，医生说，高龄产妇，又是头胎，最好提前到院待产，比较安全。

杨先生想，若到外地大医院待产，家人无法照顾，很不方便。他在沭城几家医院都打听了一下，觉得都不满意。有一天，他将妻子带到人民医院检查时，发现门诊大厅的显示屏上滚动字幕提示：人民医院率先实行的单病种限价目录中有妇产科。他又在名医宣传栏中看到了妇产科介绍。于是，他就找到了交往多年的我，向我征求意见。我就详细地介绍了人民医院的妇产科。他

听说人民医院的妇产科是宿迁市重点学科，主任周东霞是重点学科领军人才，还有名医董艳主任等，且护理服务也是一流的……杨先生夫妻二人当即决定在人民医院待产。

在妇产科待产期间，杨先生的妻子感受了产科无微不至的关爱与温馨的服务，大龄产妇的一切担心全消除了。预产期到了，产科副主任、副主任医师董艳精心呵护，她亲自为产妇产前剖宫产下一健康、活泼、可爱的男婴。

杨先生夫妇面对期盼已久的孩子，心里比喝了蜜还甜，紧紧握着董艳主任的手说：“选择在人民医院生产选对了！”

商亚忠

本版稿件除署名外，其它稿件由汪媛媛提供

化电切手术，具有不开刀、痛苦轻、出血少、恢复快、疗效可靠等优点。

# 沭阳县人民医院骨科专家专科医师推介

- 乙军** 常务副院长，副主任医师，徐州医学院兼职副教授，医学硕士。江苏省医院协会医院经营专业委员会委员，宿迁市医院协会常务理事，宿迁市医学会理事，宿迁市医院医疗质量管理委员会副主任委员、宿迁市药事管理委员会副主任委员。从事骨科工作二十余年，擅长创伤早期救治、并发症防治、跟腱病鉴别诊断及治疗。 电话：13951593915
- 朱宝林** 副院长，主任医师，副教授，硕士研究生导师，医学硕士。江苏省“333高层次人才培养对象”，宿迁市“135工程第一层次人才”培养对象，宿迁市医学会骨科专业委员会及医院协会病案与信息专业委员会副主任委员。擅长各种关节外科、显微外科及复杂创伤的治疗。发表论文40余篇。10余项省部级科技奖励。 电话：13511775367
- 盛威忠** 骨科科主任，主治医师。从事骨科工作20余年。对关节移位、各种复杂骨折及骨病的治疗有丰富的临床经验。 电话：13852813313
- 王洪俊** 骨科科主任，副主任医师，从事骨科专业20余年，1995年在南京军区总医院骨科进修学习一年，2001年在无锡手外科医院进修学习半年。擅长对外科常见病及多发伤的治疗，尤其对四肢创伤骨科手术内固定复杂的手术外伤处理、断肢、断指再植、腰椎间盘突出及腰椎骨折、人工关节置换手术有丰富的临床经验。 电话：13905245858
- 康龙** 骨科副主任，主任医师，从事骨科专业20余年，熟练掌握了骨外科常见病及多发伤的诊断及治疗，擅长对开放性骨折、关节内及髓臼骨折等复杂骨折的手术治疗；精通人工关节置换术。对骨病、肿瘤诊断及骨伤科急危重病人抢救有丰富的经验。发表国家级论文10余篇。 电话：15896317562
- 王慎金** 医学硕士，主治医师，毕业于泰山医学院外科学专业，从事骨科临床10余年，主攻方向：创伤骨科。在国家核心期刊发表论文13篇。 电话：15105249578
- 刘加元** 副主任医师，副教授，脊柱专业省级委员，《中国矫形外科杂志》编委。现为沭阳县人民医院脊柱外科主任。擅长腰椎间盘突出突出症、颈椎病、脊柱外伤、脊柱肿瘤及脊柱畸形的诊治。特别采用微创技术治疗骨质疏松性脊柱骨折和椎体间突出症具有丰富的临床经验。已发表论文10余篇，完成科研项目4项，多次获得地市级以上奖励。 电话：15261277937
- 谭诗平** 副主任医师，毕业于内蒙古民族医学院，大学本科，学士学位。从事骨科工作18年，能够完成各类骨折的复位、内固定技术，尤其擅长手显微外科断指、断肢再植手术，各种骨、肌腱、皮肤缺损的骨瓣、皮瓣等修复手术。 电话：15851180717
- 赵瑞林** 副主任医师，从事骨科专业20余年，2000年在白求恩国际和平医院骨科进修学习一年。熟练掌握了骨外科常见病及多发伤的诊断及治疗，擅长对开放性骨折、关节内及关节周围骨折、骨盆骨折等复杂骨折的手术治疗，精通人工关节置换术。发表国家级论文10余篇。 电话：18761109169
- 胡绵虎** 副主任医师，从事骨科专业近二十年，2003年在湘雅医院骨科进修一年。擅长创伤骨科治疗，对人工关节置换有丰富的临床经验。在国家核心期刊发表2篇论文。 电话：15250788053
- 刘守正** 医学硕士，毕业于兰州大学医学院骨科专业，擅长颈肩痛、腰腿痛的诊断、治疗与康复，对脊柱肿瘤、脊柱结核的治疗有独特见解，长期从事于脊柱骨折、脊髓损伤、颈椎病、腰椎间盘突出症、椎管狭窄症等疾病的诊断与治疗，在国家期刊发表学术论文20多篇，参与论著两部。 电话：15051011630
- 王予德** 主任医师。84年毕业于西安交通大学医科大学医疗系。先后在国家级杂志中发表了二十余篇临床医学论文，曾在陕西中医学院附属医院骨科工作。获国家专利一项，正申请二项省科研基金项目。能开展脊柱、关节置换、创伤内固定手术。加入沭阳县人民医院骨科近半年，进行了50余例的创伤手术，发现和治理了多例疑难病例。 电话：18761105879
- 杨建** 副主任医师，于1998年大学毕业，学士学位，从事骨科13年，常规开展骨折骨折和骨病方面的手术，有丰富的临床经验。在关节和脊柱方面有独到的手术经验，特别是关节镜方面较早开展手术，经验丰富，手术技术熟练。 电话：13705241936
- 吴勇** 本科学历，学士学位，主治医师，发表论文4篇。从事骨科工作十余年，对各种复杂的四肢、关节内骨折有丰富的临床经验，尤其擅长腕踝关节置换手术及各类关节病的诊治。多次参加国内关外骨科研修班学习，2008年在上海市第六人民医院关节中心进修学习1年。2009年在县率先独立成功开展全膝关节置换手术。 电话：13852815791
- 郑益民** 主治医师，从事骨科专业20余年，2000年在省人民医院骨科进修学习一年。熟练掌握骨外科常见病及多发伤的诊断及治疗，擅长开放性骨折、关节内及髓臼骨折等复杂骨折的手术治疗。发表国家级论文10余篇。 电话：13605241990
- 张成亮** 主治医师，毕业于东南大学医学院，从事骨科临床工作10余年，主攻方向：脊柱外科系统疾病，特别是颈椎进行性疾病和脊柱创伤，在颈肩、腰腿痛的治疗及手术方面经验丰富，对微创治疗颈椎病、腰椎间盘突出症颇有研究。曾在北京进修脊柱专业1年，在国家核心期刊发表学术论文20余篇。 电话：13852819951

## 江苏省人民医院专家、教授来沭阳县人民医院时间表

(如因省人民医院专家业务繁忙人员安排有变动,以就诊前日门诊部通知为准,门诊部电话:83558392)

专家门诊时间	查房时间	科室(带*者授课)						
6月11日-12日上午	6月11日下午	眼科王飞	感染科俞亚丽	脑外科陈云祥	普外科吴俊立	肾内科孙彬*		
6月18日-19日上午	6月18日下午	神经内科张磊*	耳鼻喉科乔明哲	ICU曹权	心内科吴翔	血液科张晓艳	放射科邹月芬	骨科崔维顶
6月25日-26日上午	6月25日下午	眼科董平	妇产科孙荣措	呼吸内科蒋瑞斌*	消化内科王颖	风湿科王婧		
7月2日-3日上午	7月2日下午	神经内科唐金荣	耳鼻喉科荆光前	感染科蔡洁	脑外科尤永平	肾内科张莉	普外科高文涛*	肿瘤科刘凌翔
7月9日-10日上午	7月9日下午	眼科李健	ICU张萍	心内科张徽敏	血液科盛瑞兰	放射科刘希胜	骨科方家虎	内分泌科张梅*
7月16日-17日上午	7月16日下午	神经内科储旭华	妇产科韩素萍	呼吸内科孙培莉	消化内科焦建华*	儿科吴升华	风湿科吕成银	

病患至尊 / 医德至上 / 医技至精 / 服务至馨 / 协作至诚